

حالة نادرة.. ولادة طفل بأربعة أذرع وأربعة أرجل

27 أغسطس، 2026



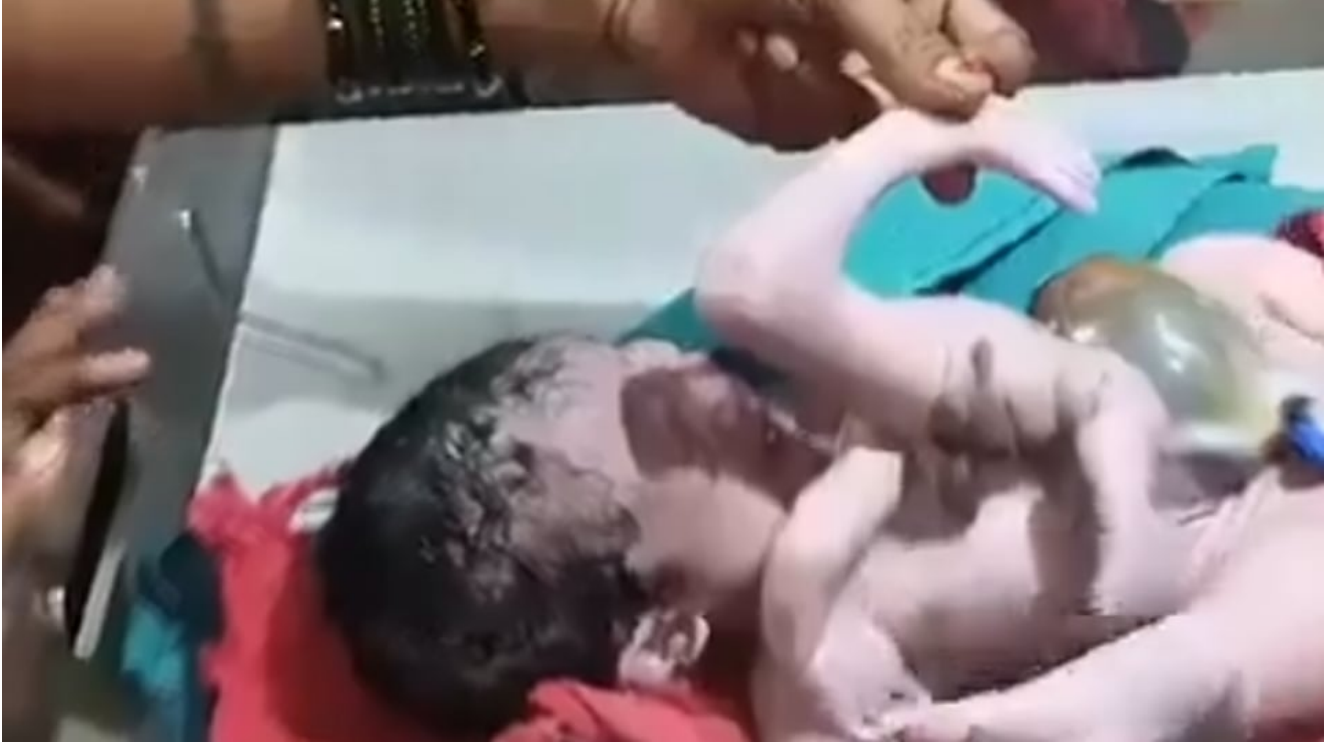

شهدت الهند حالة طبية نادرة بولادة طفل بـ 4 أذرع و4 أرجل.

ورجح الأطباء أن الحالة هي "توأم طفيلي"، حيث يكون أحد التوأمين غير مكتمل النمو في الرحم لكنه يظل ملتصقا بأخيه، وفق "روسيا اليوم".

وولد الطفل بمركز صحي بمنطقة لكوش ناغار في ولاية ماديا براديش الهندية، بوزن 3 كيلوجرامات، وكانت الأطراف الإضافية ملتصقة بجزعه العلوي وبطنه.

وأكد الأطباء أن حالة الطفل مستقرة، مع الحاجة لمزيد من التقييم قبل أي تدخل طبي لتقييم الأوعية الدموية والعظام والدورة الدموية والأعضاء الداخلية، قبل نقله جوا إلى مستشفى متخصص على بعد 50 كيلومترا.